超声检查报告单

申请单号：154848466021388288

姓名：顾* 性别：男 年龄：23岁 检查号：US2026058075
住院号：2026***** 床号：A** 病区：九病区护理单元 仪器型号：Mindray DC80
检查部位：肝胆脾胰彩超（肝胆胰脾）



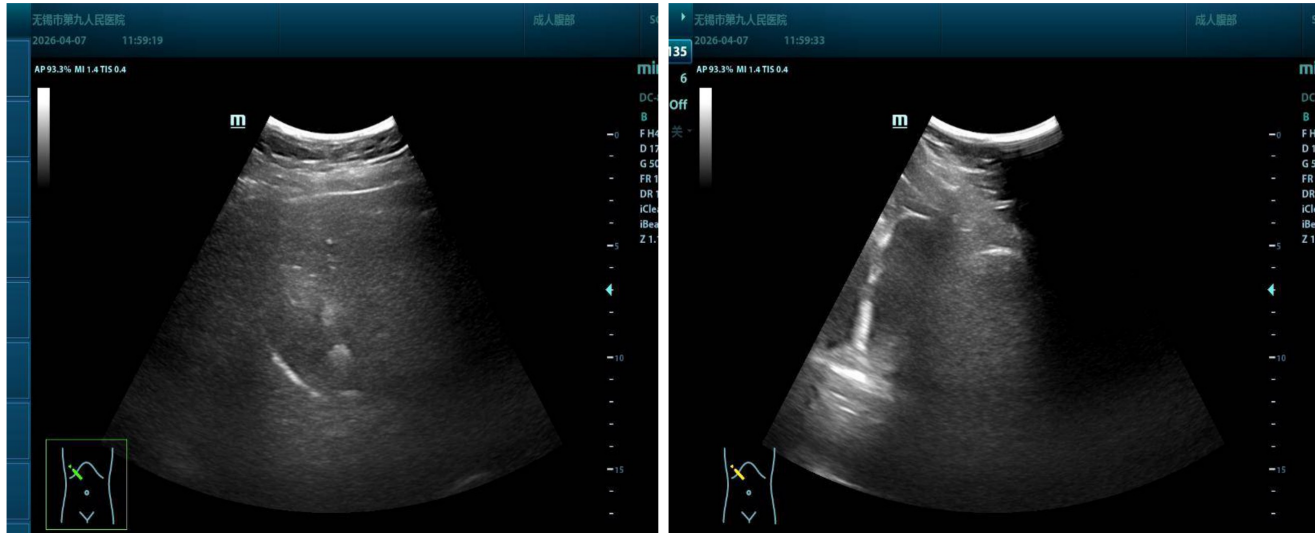

超声所见：

肝脏体积增大，形态规则外观饱满，包膜光整，实质回声分布细密均匀，肝内回声前半部增强，后方回声衰减，血管纹理显示欠清晰，肝内胆管未见扩张，门静脉内径属正常范围。

CDFI：肝脏未见明显异常血流信号。

胆囊大小、形态正常，囊壁光滑，囊内胆汁透声佳，未见明显异常回声，胆总管未见扩张。

胰腺因上腹部胃肠气体干扰，显示不清。

脾脏大小、形态正常，脾脏内部回声均匀，未见明显异常回声。

（因肠管胀气，部分结构显示不清）

超声提示：

重度脂肪肝

记录者：黄*

检查医生：黄*

审核医生：黄*

本报告单仅本院供临床参考，签字有效！

报告时间：2026-04-07 11:43:26